



ESTADO DO RIO GRANDE DO SUL
SECRETARIA DA SEGURANÇA PÚBLICA
CORPO DE BOMBEIROS MILITAR
10º BATALHÃO DE BOMBEIRO MILITAR
2ª COMPANHIA DE BOMBEIRO MILITAR
3º PELOTÃO DE BOMBEIRO MILITAR
Rua João Manoel 102 - Centro, São Gabriel
FONE (55) 32325930 - E-mail: saogabriel@cbm.rs.gov.br

Ofício nº 015 -SAdm/2024/3ºPel-2ªCiaBM-10ºBBM.

São Gabriel, 09 de agosto de 2024.

Do: Cmt do 3º PelBM São Gabriel

Ao: Sr. Cmt do 10º BBM

Assunto: **Diligências proa**

Ao cumprimentar V.S.^a, em resposta a solicitação expressa no ofício nº 062/SAdm/10ºBBM/2024, encaminho-lhe as informações repassadas pelo Sd QPBM Guilherme Nunes da Silva, Id Func. 4356080, sobre o processo de contratação de fisioterapia.

O referido militar informou que após o laudo do Dr. Leonardo Waihrich Guterres (anexo I), no qual o encaminhou para consulta com um médico neurologista e/ou ortopedista especialista em microcirurgia para avaliar a necessidade ou não de intervenção cirúrgica no ombro direito, desde então, tem buscado atendimento de profissionais cadastrado junto ao IPE e que possuem as especializações descritas, não tendo logrado êxito, visto que, até o presente momento, os profissionais que consultou informaram que não fazem essa cirurgia devido à complexidade e o aconselharam a manter a fisioterapia afim de evitar maior atrofia ao membro lesado.

Outrossim, encaminho em anexo os três orçamentos para contratação de profissionais de fisioterapia solicitados (anexos II, III e IV), o encaminhamento médico para fisioterapia do joelho esquerdo (anexo V) e o laudo da Ressonância Magnética realizada recentemente (anexo VI).



23120700037345

Respeitosamente,



LUIS PELIPE CORNEL RODRIGUES - 1º Sgt OPBM
Resp p/Cmdo do 3º PelBM da 2ªCiaBM do 10ºBBM



ANEXO I

Corpo Clínico:

• **Joelho**
Elias Ramos Neto
CRM: 32864
Juliany Carvalho
CRM: 42553

• **Ombro e Cotovelo**
Leonardo Guterres
CRM: 33374

• **Quadril**
Ricardo Issler Unfried
CRM: 34196
Tiago Aguiar Ribeiro
CRM: 32879

• **Pé e Tornozelo**
Michel Luft
CRM: 31855

• **Mão e Microcirurgia**
Eduardo C. de Oliveira
CRM: 38425

• **Ortopedia Geral**
João A. Laranjeira
CRM: 9424



CENTRO DE ORTOPEdia E TRAUMATOLOGIA DE SANTA MARIA

GUILHERME NUNES DA SILVA

PACIENTE ACIMA RETORNA PARA CONSULTA COM EXAME SOLICITADO PREVIAMENTE.

MANTÉM PARESTESIA/PARESIA EM REGIÃO LATERAL DO OMBRO DIREITO + ATROFIA DO DETÓIDE ASSOCIADO A LIMITAÇÃO DE MOVIMENTO DO OMBRO (ABDUÇÃO/FLEXÃO).

REALIZOU EXAME DE ELETRONEUROMIOGRAFIA: DISFUNÇÃO SUBAGUDA DO NERVO AXILAR DITEITO EM GRAU INTENSO, COM ATIVIDADE DESNERVATÓRIA E POUCA ATIVIDADE REINERVATÓRIA. VIABILIDADE AXONAL DE 5% QUANDO COMPARADO AO LADO ESQUERDO.

SUGIRO CONSULTA COM NEUROLOGISTA E/OU ORTOPEDISTA ESPECIALISTA EM MICROCIRURGIA PARA AVALIAR NECESSIDADE OU NÃO DE INTERVENÇÃO.

RECOMENDO AINDA, MANTER PACIENTE AFASTADO DE SUAS ATIVIDADES LABORAIS ATÉ CONSULTA E DEFINIÇÃO DE CONDUTA, CONSERVADORA OU CIRÚRGICA, COM ESPECIALISTA EM MICROCIRURGIA.

CID: S43.0 / S44.3

Leonardo Walmich Guterres
ORTOPEDIA E TRAUMATOLOGIA
CRM: 33374
R. 14370



Dr. Leonardo Guterres
CRM: 33374

Santa Maria, 18 DE AGOSTO DE 2023

☎ R. Joana D'Arc, 465 - Sala 304 - Centro Clínico São Francisco
Santa Maria - RS, 97060-360 ☎ (55) 3029.4097 - 3223.4655

📧 cosm.ortopediaetraumatologia ☎ (55) 99147.6251

📧 @cosm.ortopediaetraumatologia



ANEXO II


Marianna Dias Silveira
Fisioterapeuta Pélvica
RPG Souchard
CREFITO 5 225.579-F

ORÇAMENTO FISIOTERAPÊUTICO

PACIENTE SULLIERNE NUNES DA SILVA NECESSITA REALIZAR FISIOTERAPIA PARA REABILITAÇÃO DO JOELHO ESQUERDO E DO OMBRO DIREITO.

O VALOR DE CADA SESSÃO DE FISIOTERAPIA É DE R\$ 140,00.

ANUALMENTE PRECISARÁ DE 144 SESSÕES TOTALIZANDO O VALOR DE R\$ 15.840,00 (QUINZE MIL OITOCENTOS E QUARENTA REAIS).

Marianna Dias Silveira
Fisioterapeuta
CREFITO 5 225.579-F

0408.224

  (55) 99994-8496
  Clínica Quality
Rua Celestino Cavalheiro, 674 - São Gabriel/RS



ANEXO III





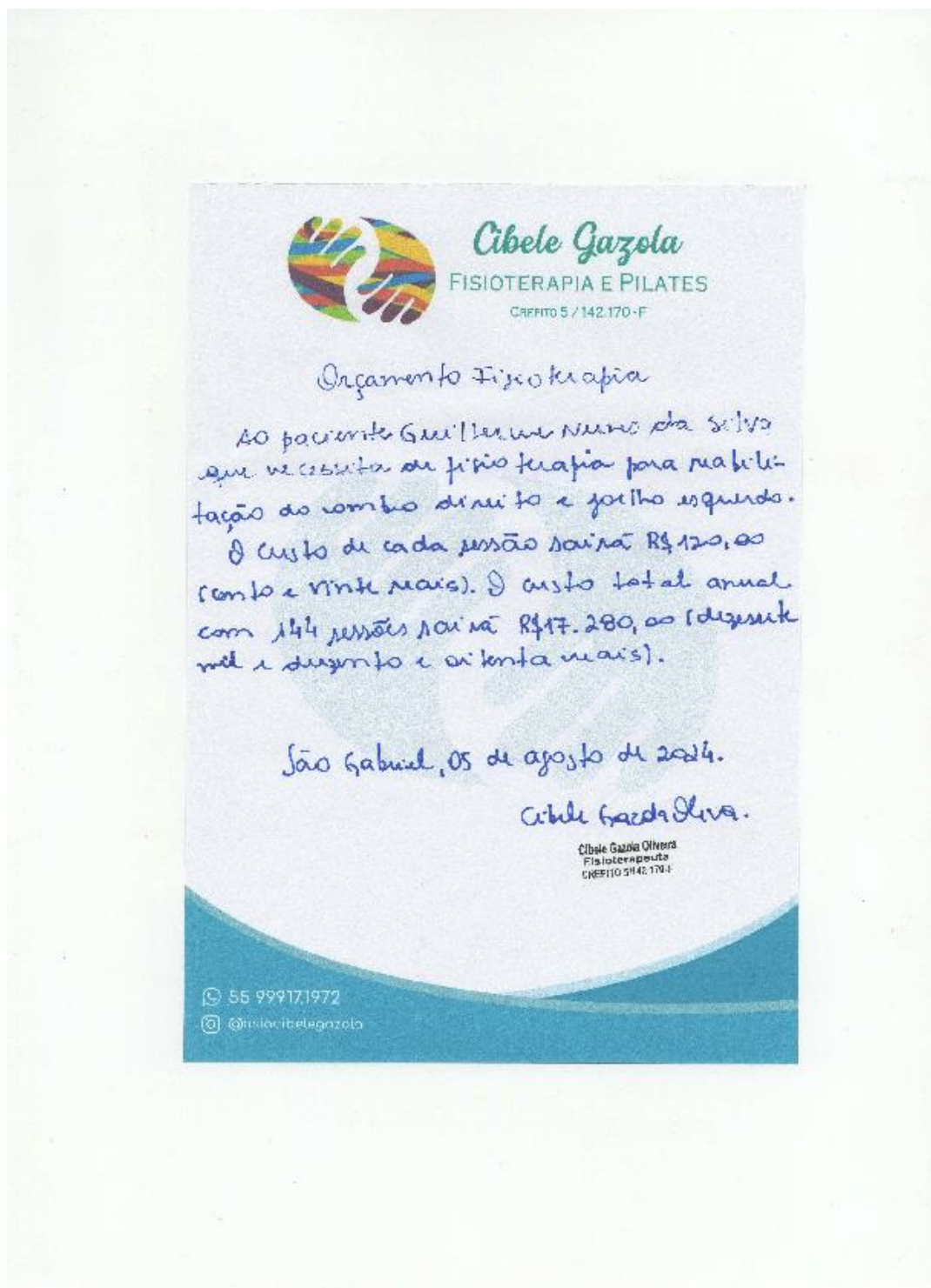

ANEXO IV

  **ReHab**
CENTRO DE BEM ESTAR

Orçamento fisioterapia

O paciente Guilherme Nunes da Silva necessita de tratamento fisioterapêutico para reabilitação do ombro direito e do joelho esquerdo, conforme orientação médica.

O custo de cada sessão de fisioterapia neste estabelecimento é de R\$ 100,00 (cem reais). O valor anual do tratamento considerando 144 sessões é de R\$ 14.400,00 (quatorze mil e quatrocentos reais).

São Gabriel, 06 de agosto de 2024

Edvardo Vieltz Machado

55 3232 6940 | 55 98441 6940 Rua Barão de São Gabriel, 154, F. 2, A

Edvardo Vieltz Machado
Fisioterapeuta
C.R.F. 154.743-7



ANEXO V

  **INSTITUTO DE
ORTOPEDIA E TRAUMATOLOGIA
DE SANTA MARIA**

Dr. Cleber Lotti
Cirurgia do Pé e Tornozelo
CRM 30415

Dr. Daniel Barros
Cirurgia da Coluna
CRM 22069

Dr. Elemar Resch
Cirurgia do Joelho
CRM 35698

Dr. Fabiano Pinho
Cirurgia do Quadril
CRM 22605

Dr. Fernando Barros
Cirurgia do Joelho
CRM 27396

Dr. Lorenzo Falster
Cirurgia de Ombro e Cotovelo
CRM 33002

Dr. Luiz Arthur Resener
Cirurgia do Quadril
CRM 40157

Dr. Luiz Giulian Brito
Cirurgia da Mão
CRM 36654

Dr. Marcel Barbieri
Cirurgia da Mão
CRM 28010

Dr. Paulo Zanetti
Ortopedia e Traumatologia
CRM 9184

Dr. Vanderson Roso
Clínica e Cirurgia do Pé e Tornozelo
Ortopedia Pediátrica
CRM 27546

Sr(a). GUILHERME NUNES DA SILVA

- Solicito:

1) Fisioterapia perioperatória.
Pré op LCA joelho esquerdo.

- Reforço quadríceps.
- Analgesia.
- Manutenção da ADM.

06/01/2024

Rodrigo R. G. Madruga
Ortopedia e Traumatologia
CREMERS 44333
RQE 40156 / TECT 18584

MATRIZ: Policlínica Wilson Aita
Hospital de Caridade Dr. Astrogildo de Azevedo
Av. Presidente Vargas, 2355
9º andar • Sala 901 • Centro
Santa Maria/RS • CEP 97015-513

FILIAL: Centro Clínico
Hospital São Francisco de Assis
Rua Joana D'Arc, 465 • Térreo • Sala 102
Nossa Sra. de Lourdes
Santa Maria/RS • CEP 97060-360

Fone (55) 3225 0077 • www.iortsm.com.br



ANEXO VI

25/07/2024, 16:55

Dlx - Laudos



Nome: GUILHERME NUNES DA SILVA
Idade: 29 anos **Data:** 20/07/2024 **Req:** 754091
Médico Solicitante: RODRIGO DA ROSA GAMA MADRUGA
Convênio: IPE PACIENTE

RESSONÂNCIA MAGNÉTICA DE JOELHO ESQUERDO

TÉCNICA:

Estudo realizado em aparelho de alto campo através de aquisições de imagem nos planos axial, sagital e coronal, em sequências ponderadas em T1 e T2, com o uso de técnicas de supressão de gordura e avaliação da restrição à difusão da água, quando necessário.

RESULTADO:

Realizada análise comparativa com estudo tomográfico prévio de 31/03/2023, permitindo as seguintes considerações:

Surgiram pequenas áreas de afilamento condral no compartimento femorotibial medial, sem erosões profundas. Surgiu mínima irregularidade sugerindo fissura condral superficial na faceta lateral da patela, sem exposição óssea.

Estão similares as alterações pós cirúrgicas no tendão patelar, estando o mesmo difusamente espessado e heterogêneo, porém contínuo, achados relacionados a alterações pós cirúrgicas e/ou tendinopatia crônica.

O tendão patelar persiste espessado ao nível da sua inserção na patela, por tendinopatia.

Presença de parafuso cirúrgico no côndilo femoral medial, gerador de artefatos de susceptibilidade magnética, estando o ligamento colateral deste lado difusamente heterogêneo e espessado em sua inserção, provavelmente de natureza pós cirúrgica e sequela de ruptura prévia, observando-se também alguns artefatos de susceptibilidade magnética em sua topografia (achados similares ao estudo prévio);

Ligamento colateral lateral íntegro.

O ligamento cruzado anterior está irregular, com áreas de afilamento e aumento de sua intensidade de sinal habitual, porém com orientação preservada, achados que podem estar relacionados a sequela de ruptura parcial de alto grau prévia (correlacionar com dados do exame físico para avaliar a suficiência ligamentar).

O ligamento cruzado posterior persiste ao nível de sua inserção tibial, provavelmente devido a ruptura parcial de alto grau prévia.

O retináculo patelar medial permanece afilado e alongado, provavelmente devido a ruptura parcial prévia.

Continua....

Permanece ruptura complexa no corno posterior e corpo do menisco medial, com componentes vertical e horizontal. Aparente componente de ruptura horizontal associada.

Permanece ruptura radial ao nível da borda livre da transição do corno anterior com o corpo do menisco lateral, por provável meniscomorfia.

Ausência de derrame articular significativo.

Não se observam coleções significativas em fossa poplíteica.

Demais aspectos sobreponíveis.

https://www.dlximagem.com.br/web/areamedica_laudo_impressao.php?req=754091&res=515695&sis=ALCIDES&SID=36ndfq48dg7j23ht0scpgal... 1/2